

Многокамерный абсцесс предстательной железы: ультразвуковая презентация

Красильников Павел Витальевич

Амбулаторный врач-уролог городской поликлиники г.Казани

Пациент 1954 года рождения, обратился к проктологу с жалобами на боли в области промежности, заднего прохода, фебрильную температуру. Осмотрен ректально отмечена резкая болезненность при осмотре.

Через сутки пациент обращается к урологу. Длительность заболевания четверо суток. Жалобы на боли в области промежности и заднего прохода сохраняются, температура тела -39С. Присоединились жалобы на учащенное болезненное мочеиспускание с иррадиацией боли за лоно.

Ректальный осмотр резко болезненный, но ввиду конституциональных и анатомических особенностей достигим лишь передний край предстательной железы. Пальпация промежности болезненная, отмечается локальное напряжение и отёчность.

Проведено трансректальное ультразвуковое исследование. На поперечной сканограмме простаты, несколько анэхогенных полостей с тонкими перегородками в обеих долях.

В связи с находкой и тяжёлым состоянием пациента продольное сканирование не проводилось.

Пациент направлен в урологический стационар, диагноз многокамерный абсцесс предстательной железы подтверждён операционно.



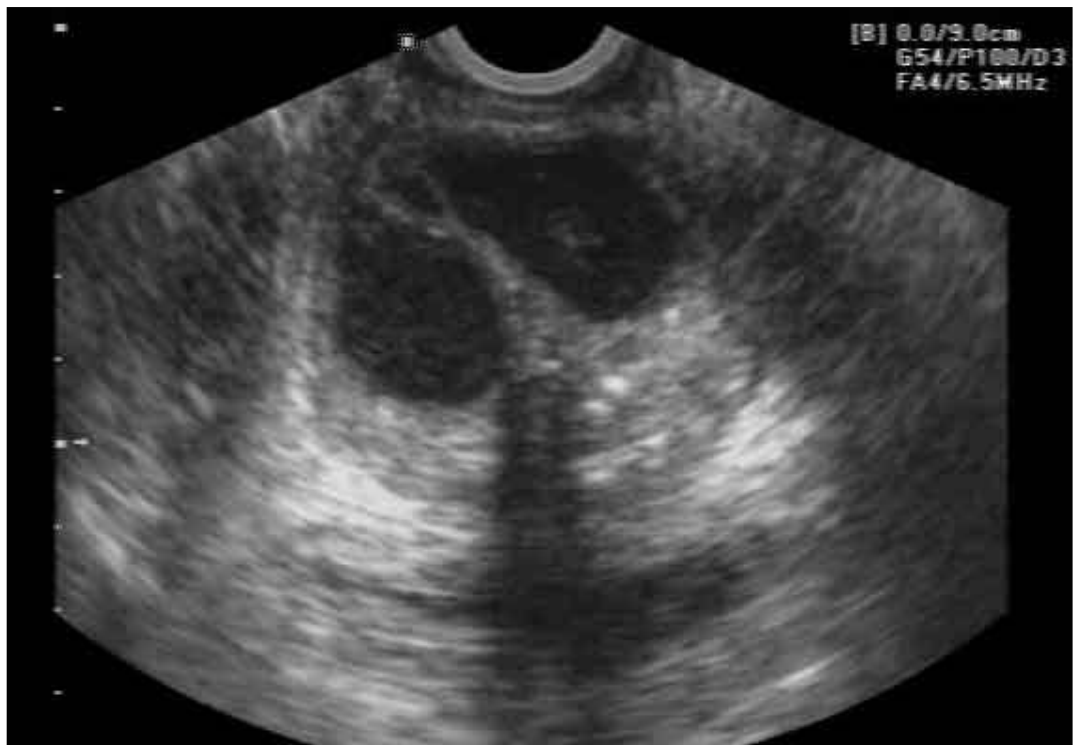

Рис. 1. Трансректальная ультразвуковая сканограмма предстательной железы: поперечное сканирование