

**Penile ossification: a model radiological presentation**  
**(Оссификация полового члена: рентгенологическая презентация)**

**Liguori, Trombetta, Savoca, Bussani & Belgrano**

**British Journal of Urology, Volume 81 Issue 2 Page 334 - February 1998**

Мужчина в возрасте 57 лет отмечает боли и искривление полового члена влево при эрекции в течение 9 месяцев. Больной не отмечает в анамнезе травм полового члена, воспалительных заболеваний и нарушений обмена веществ. При осмотре в области полового члена определяется подкожная бляшка длиной 6 см. Цветная доплеровская ультрасонография выявила оссификат 50x5 мм., расположенный рядом с перегородкой левого кавернозного тела. На Р-граммах полового члена выявляется U-образной формы оссификат вовлекающий проксимальную и среднюю часть обоих перегородок по вентральной и дорсальной сторонам. Хирургическое иссечение бляшки невозможно из-за выраженной распространенности. Произведена мануальная коррекция искривления полового члена (техника Wilson's) и с последующей коррекцией - проведением операции Несбит. Оссификация подтверждена микроскопическим исследованием.



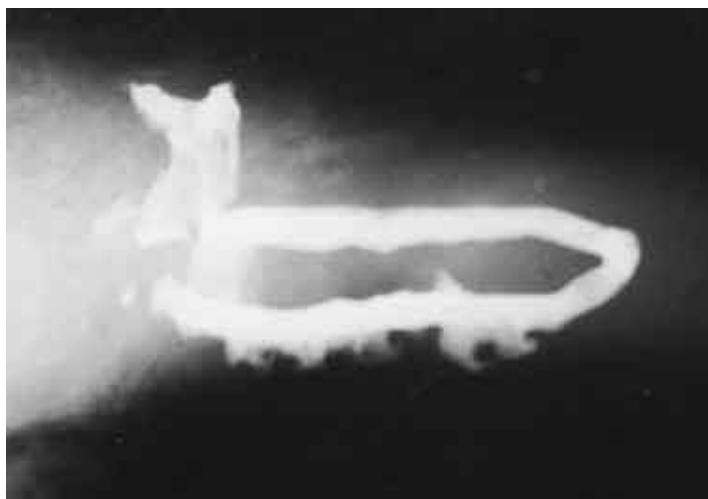

Рис. 1. Рентгенограмма полового члена с U-образной оссификацией