

Renal cell carcinoma metastatic to the nose and paranasal sinuses

K.J.Turner¹ and N.Beasley

Department of Urology, Churchill Hospital, Oxford and * Department of Otolaryngology, Radcliffe Infirmary NHS Trust, Oxford, UK

BJU International (August 2000), 86.4

Мужчина в возрасте 67 лет поступил в экстренном порядке с клиникой тяжелого носового кровотечения. Проведено тампонирование носового хода, которая проведена повторно в связи с возобновившимся кровотечением. При назондоскопии выявлена опухолевая ткань в носовом ходе. Биопсия - аденокарцинома. Компьютерная томография выявила распространение опухоли в носовые и околоносовые пазухи (рис.1). Больной 3 года назад перенес операцию нефрэктомии по поводу почечноклеточного рака и частичную резекцию грудной стенки в связи с единичным метастазом в ребро. В последующем носовые кровотечения повторялись, были выявлены метастазы в другие органы.



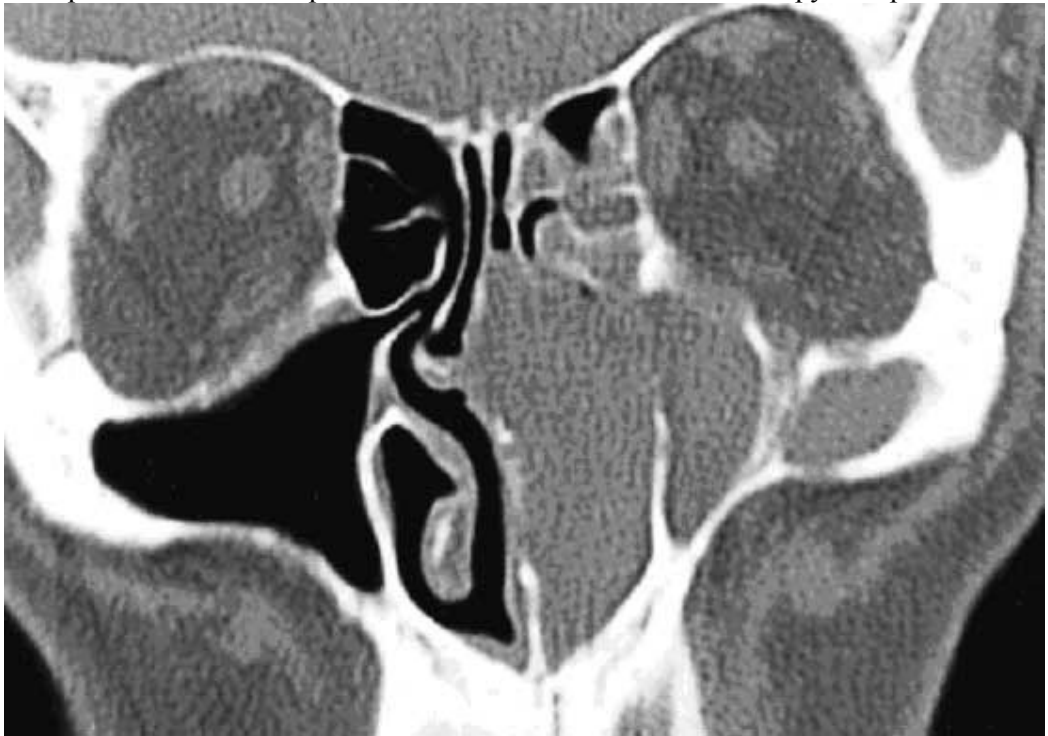

Коронарная компьютерная томография головы, метастазы в пазухи носа